

Propriétaire: scea ecurie mel et ben,
Nom: jewel de mere
Espèces: Cheval
Sexe: Femelle
Date de naissance: 01/01/2019
Puce:
Race: Selle Français
Tatouage:

Heure de l'image: 27/05/2024 12:51



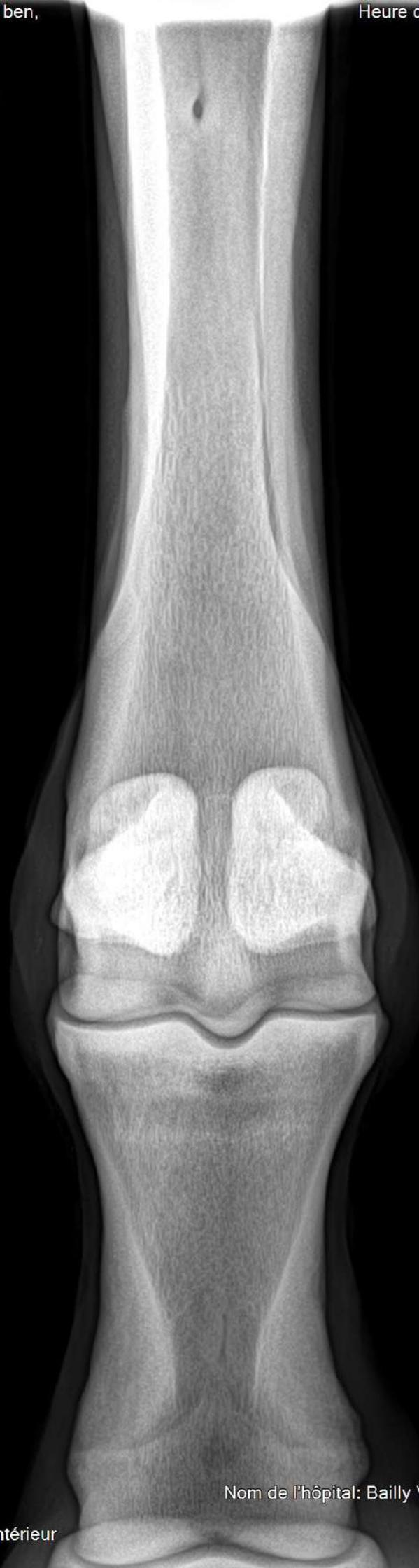

Partie anatomiques: Membre antérieur
Visualiser position: AP

Nom de l'hôpital: Bailly Vétérinaires Clinique Equine
Adresse de l'hôpital:
Médecin traitant:
Médecin transférant:

Propriétaire: scea ecurie mel et ben,
Nom: jewel de mere
Espèces: Cheval
Sexe: Femelle
Date de naissance: 01/01/2019
Puce:
Race: Selle Français
Tatouage: 



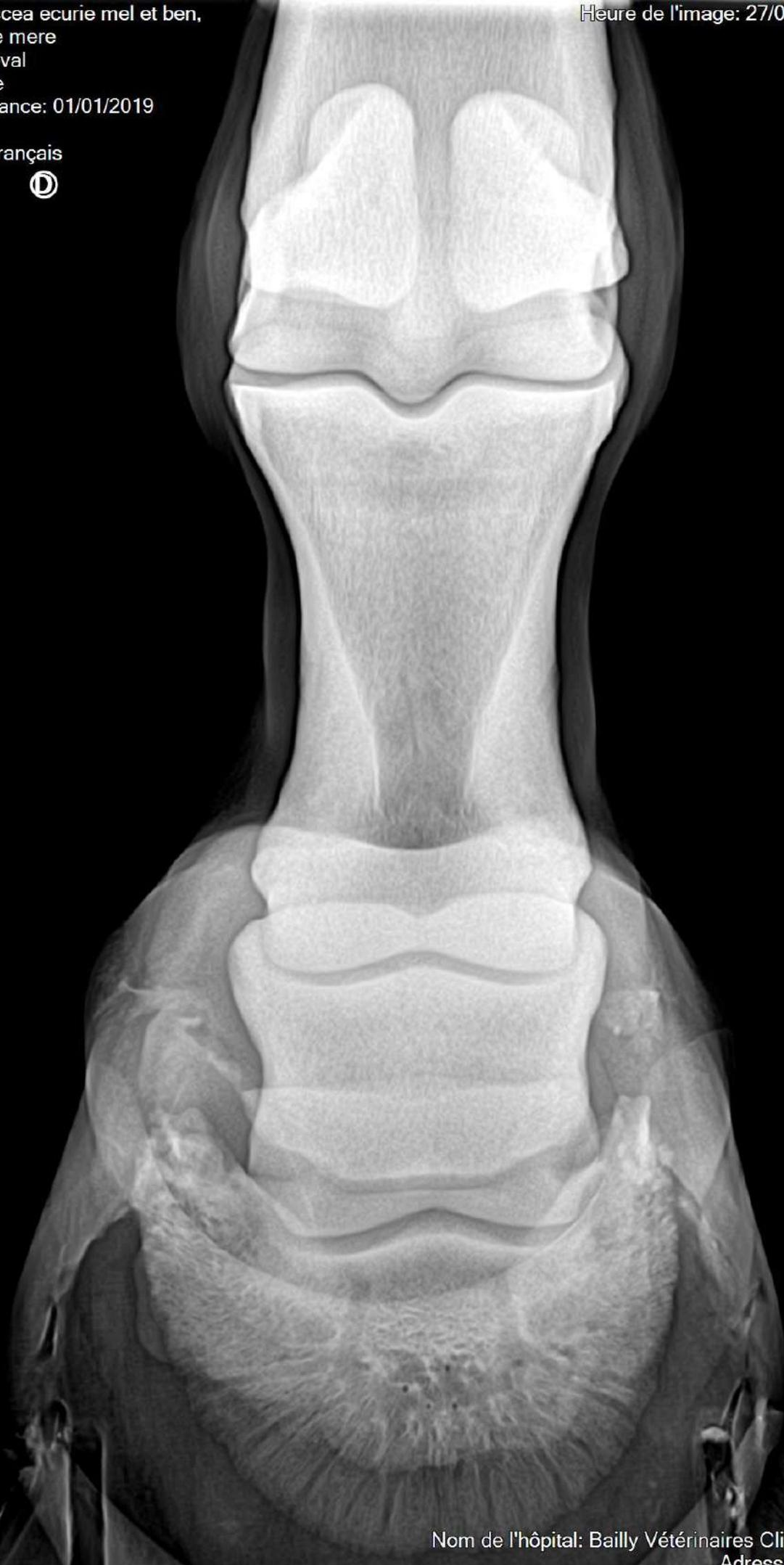

Nom de l'hôpital: Bailly Vétérinaires Clinique Equine

Adresse de l'hôpital:

Médecin traitant:

Médecin transférant:

Partie anatomiques: Membre antérieur

Visualiser position: AP

Propriétaire: scea ecurie mel et ben,
Nom: jewel de mere
Espèces: Cheval
Sexe: Femelle
Date de naissance: 01/01/2019
Puce:
Race: Selle Français
Tatouage:

Heure de l'image: 27/05/2024 12:54



Partie anatomiques: Membre antérieur
Visualiser position: AP

Nom de l'hôpital: Bailly Vétérinaires Clinique Equine

Adresse de l'hôpital:

Médecin traitant:

Médecin transférant:

Propriétaire: scea ecurie mel et ben,
Nom: jewel de mere
Espèces: Cheval
Sexe: Femelle
Date de naissance: 01/01/2019
Puce:
Race: Selle Français
Tatouage:

Heure de l'image: 27/05/2024 12:55



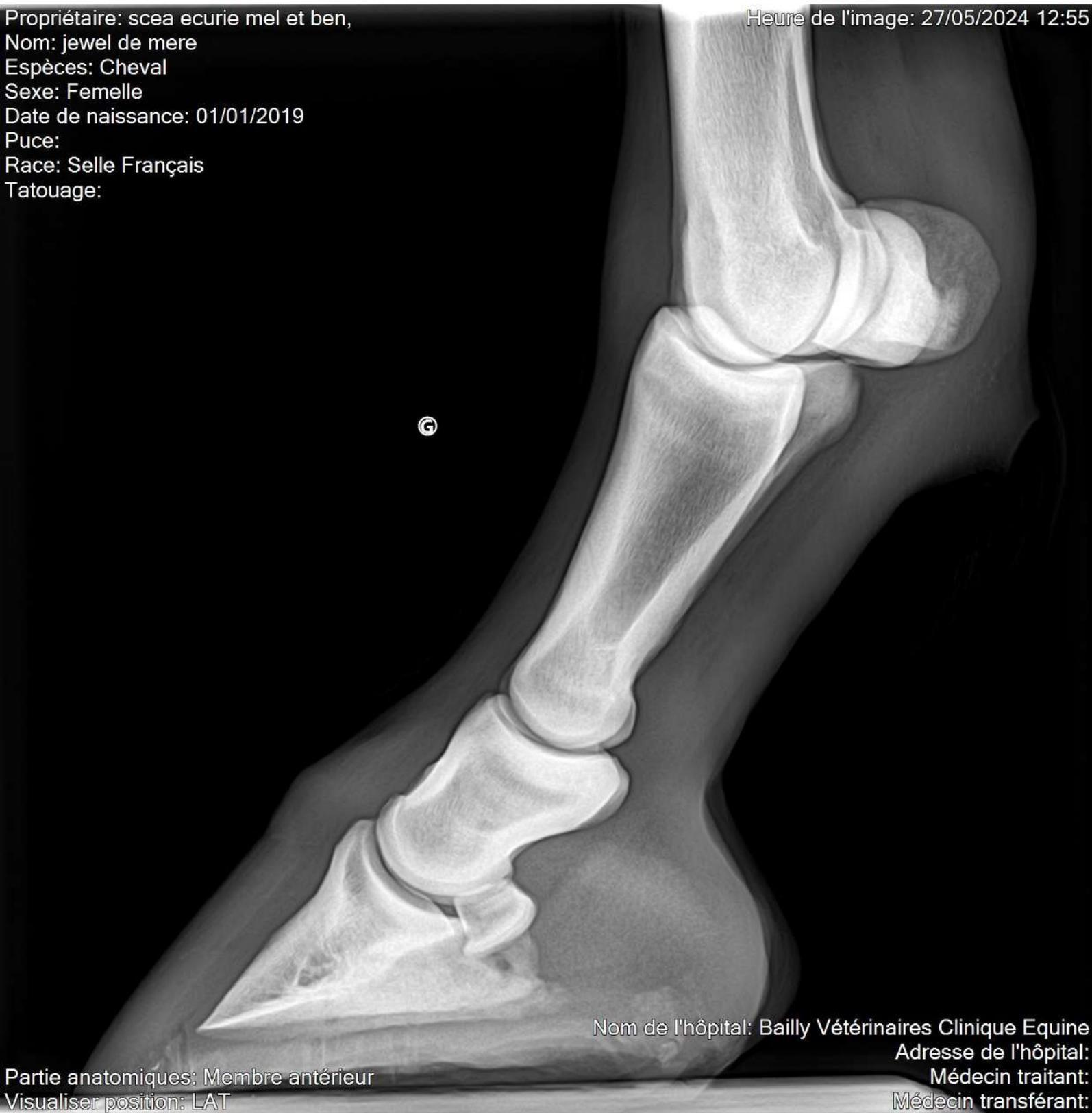

Nom de l'hôpital: Bailly Vétérinaires Clinique Equine

Adresse de l'hôpital:

Médecin traitant:

Médecin transférant:

Partie anatomiques: Membre antérieur

Visualiser position: LAT

Propriétaire: scea ecurie mel et ben,
Nom: jewel de mere
Espèces: Cheval
Sexe: Femelle
Date de naissance: 01/01/2019
Puce:
Race: Selle Français
Tatouage:

Ⓒ



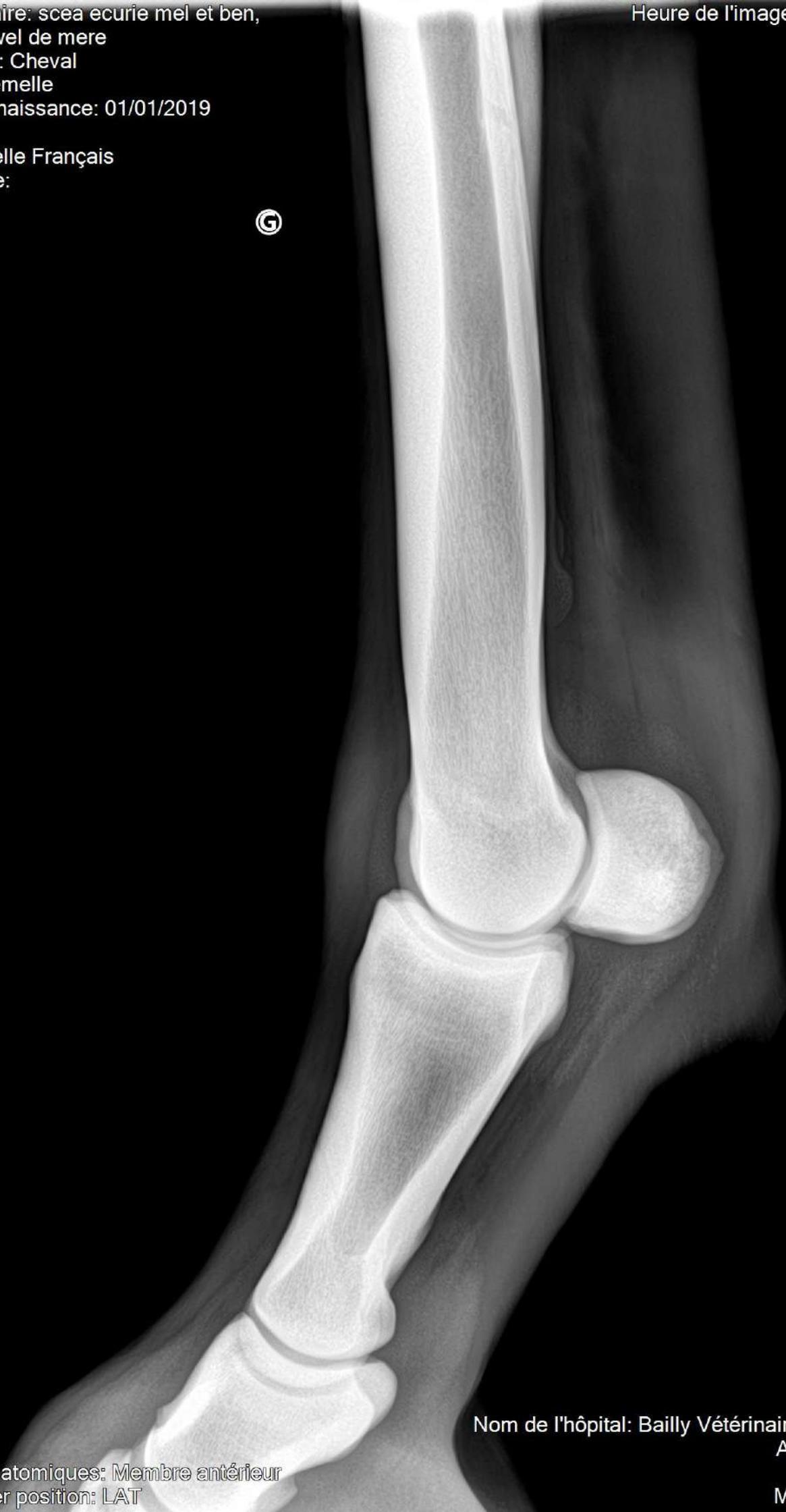

Nom de l'hôpital: Bailly Vétérinaires Clinique Equine

Adresse de l'hôpital:

Médecin traitant:

Médecin transférant:

Partie anatomiques: Membre antérieur

Visualiser position: LAT

Propriétaire: scea ecurie mel et ben,
Nom: jewel de mere
Espèces: Cheval
Sexe: Femelle
Date de naissance: 01/01/2019
Puce:
Race: Selle Français
Tatouage:

Heure de l'image: 27/05/2024 12:57

PG



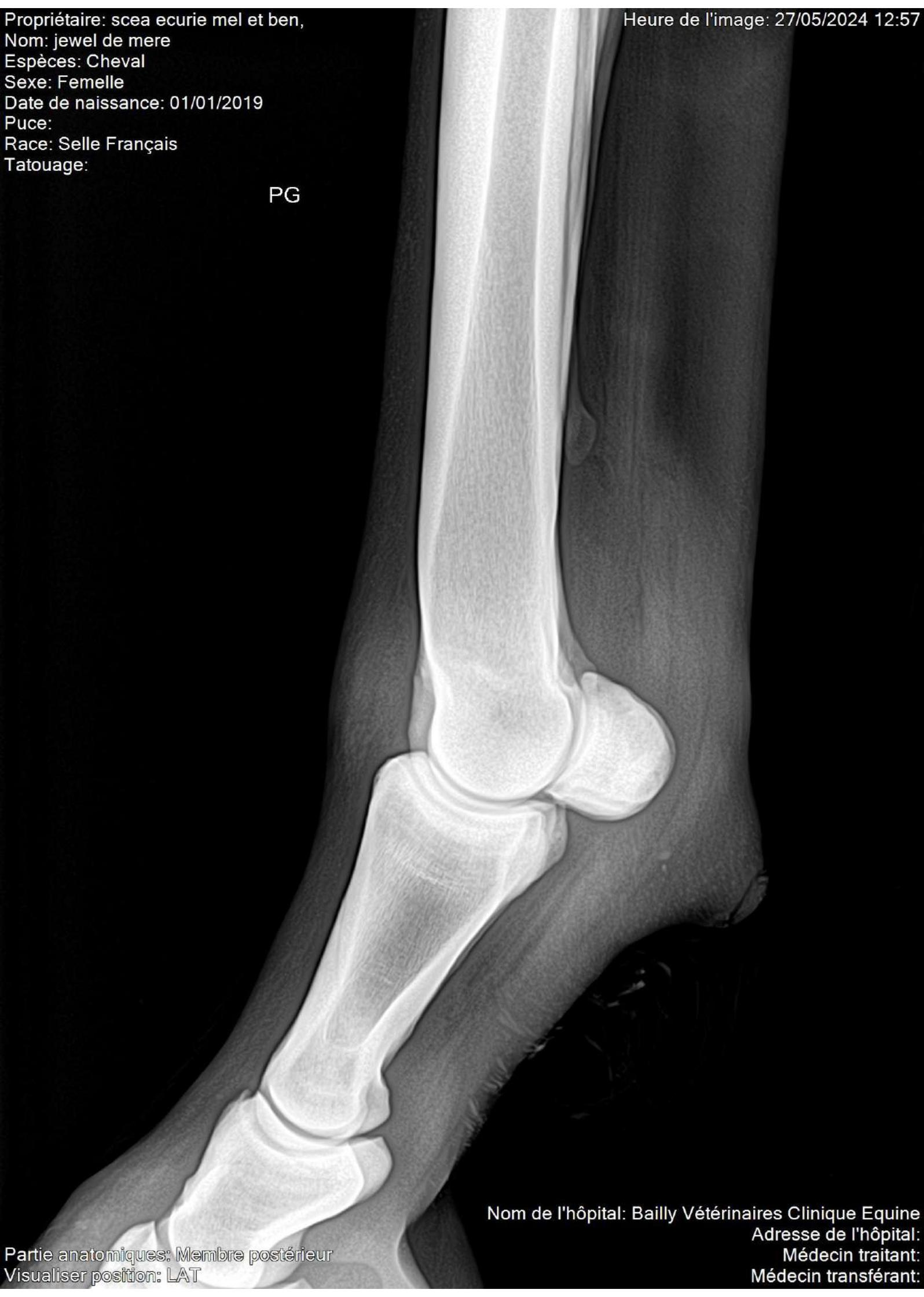

Partie anatomiques: Membre postérieur
Visualiser position: LAT

Nom de l'hôpital: Bailly Vétérinaires Clinique Equine
Adresse de l'hôpital:
Médecin traitant:
Médecin transférant:

Propriétaire: scea ecurie mel et ben,
Nom: jewel de mere
Espèces: Cheval
Sexe: Femelle
Date de naissance: 01/01/2019
Puce:
Race: Selle Français
Tatouage:

Heure de l'image: 27/05/2024 12:57

PG



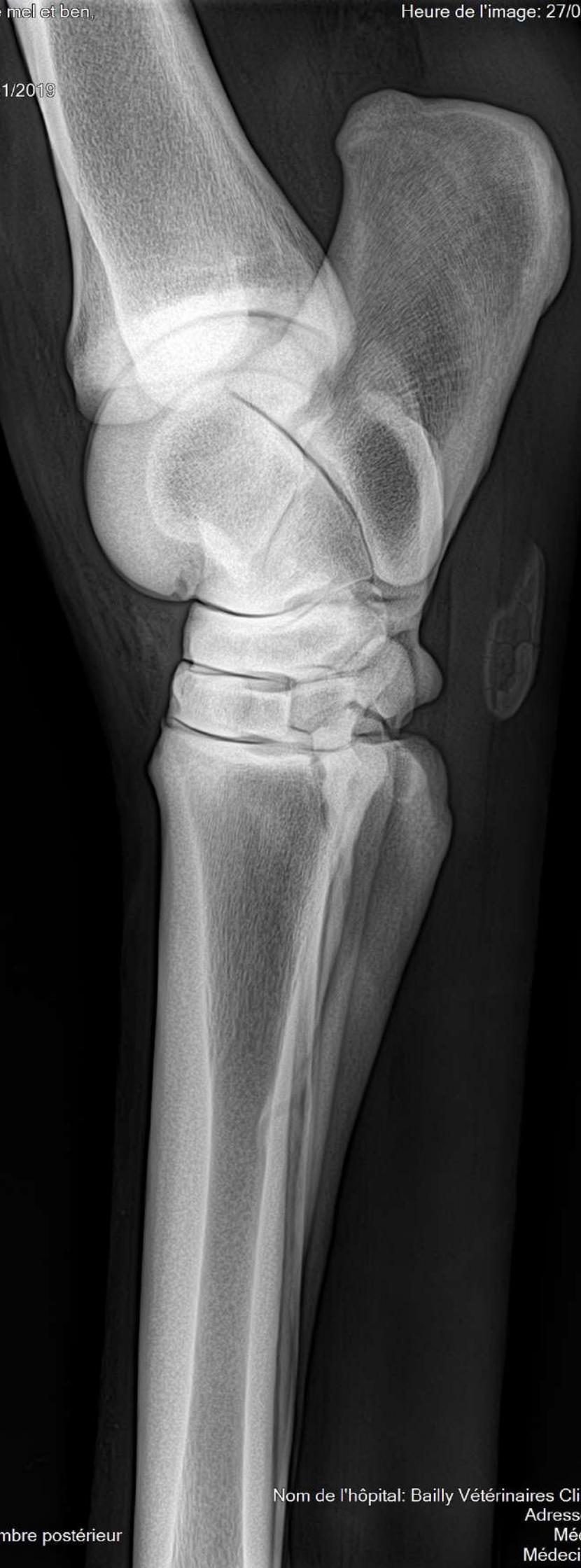

Partie anatomiques: Membre postérieur
Visualiser position: LAT

Nom de l'hôpital: Bailly Vétérinaires Clinique Equine
Adresse de l'hôpital:
Médecin traitant:
Médecin transférant:

Propriétaire: scea ecurie mel et ben,
Nom: jewel de mere
Espèces: Cheval
Sexe: Femelle
Date de naissance: 01/01/2019
Puce:
Race: Selle Français
Tatouage:

Heure de l'image: 27/05/2024 12:59



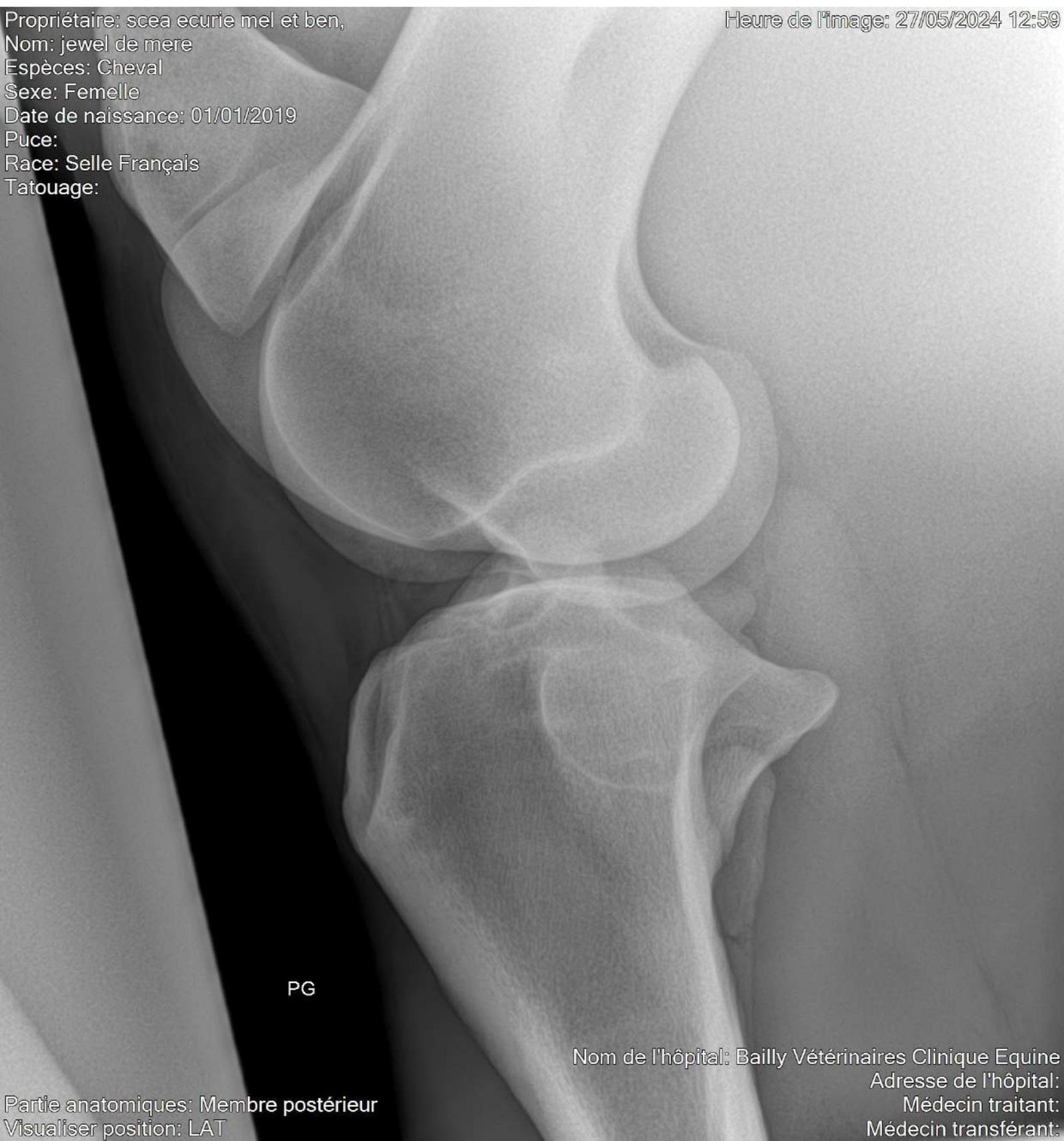

PG

Nom de l'hôpital: Bailly Vétérinaires Clinique Equine

Adresse de l'hôpital:

Médecin traitant:

Médecin transférant:

Partie anatomiques: Membre postérieur
Visualiser position: LAT

Propriétaire: scea ecurie mel et ben,
Nom: jewel de mere
Espèces: Cheval
Sexe: Femelle
Date de naissance: 01/01/2019
Puce:
Race: Selle Français
Tatouage:

Heure de l'image: 27/05/2024 13:00



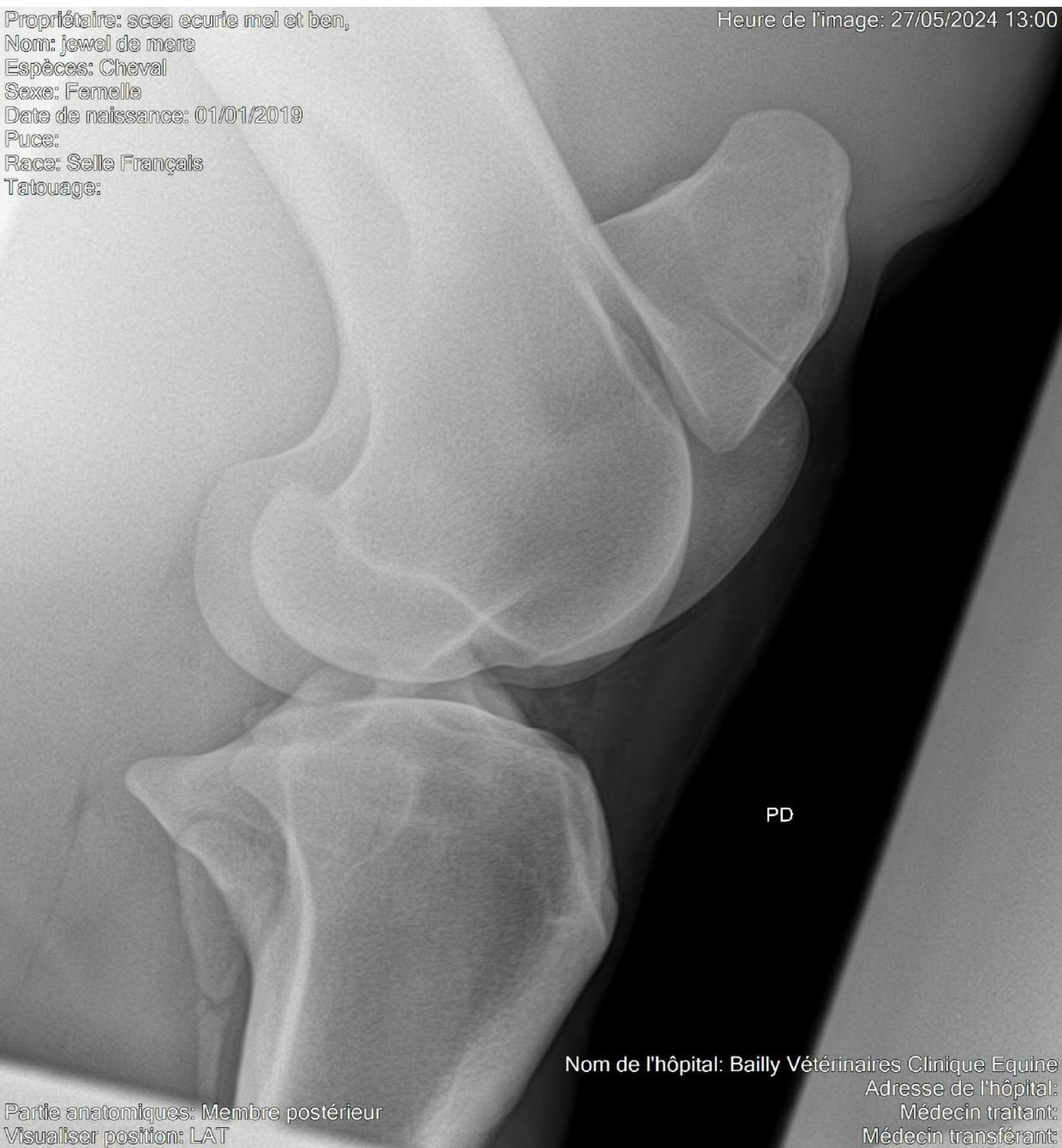

PD

Nom de l'hôpital: Bailly Vétérinaires Clinique Equine

Adresse de l'hôpital:

Médecin traitant:

Médecin transférant:

Partie anatomiques: Membre postérieur
Visualiser position: LAT

Propriétaire: scea ecurie mel et ben,
Nom: jewel de mere
Espèces: Cheval
Sexe: Femelle
Date de naissance: 01/01/2019
Puce:
Race: Selle Français
Tatouage:

Heure de l'image: 27/05/2024 13:01

PD

Partie anatomiques: Membre postérieur
Visualiser position: LAT

Nom de l'hôpital: Bailly Vétérinaires Clinique Equine
Adresse de l'hôpital:
Médecin traitant:
Médecin transférant:



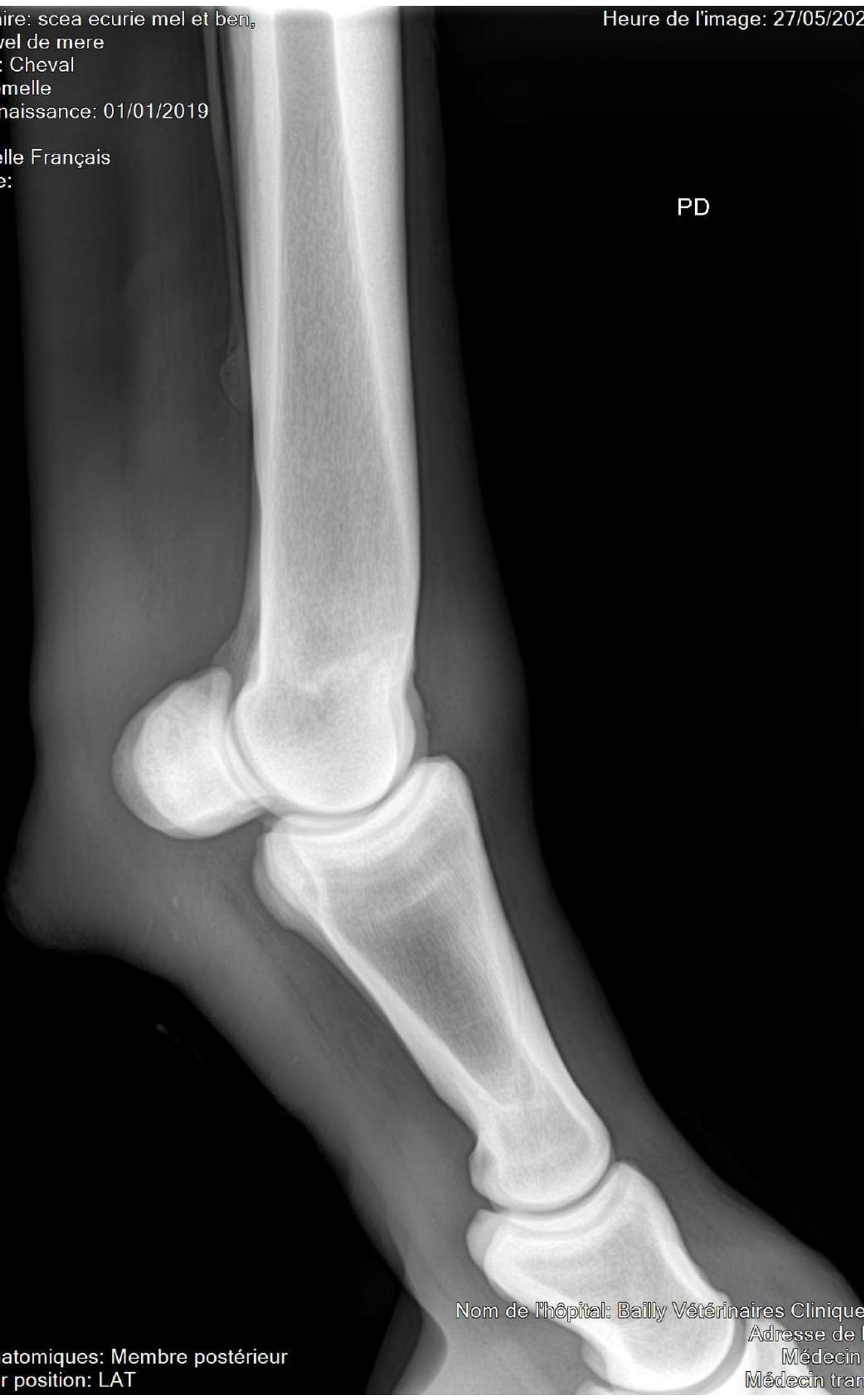

Propriétaire: scea ecurie mel et ben,
Nom: jewel de mere
Espèces: Cheval
Sexe: Femelle
Date de naissance: 01/01/2019
Puce:
Race: Selle Français
Tatouage:



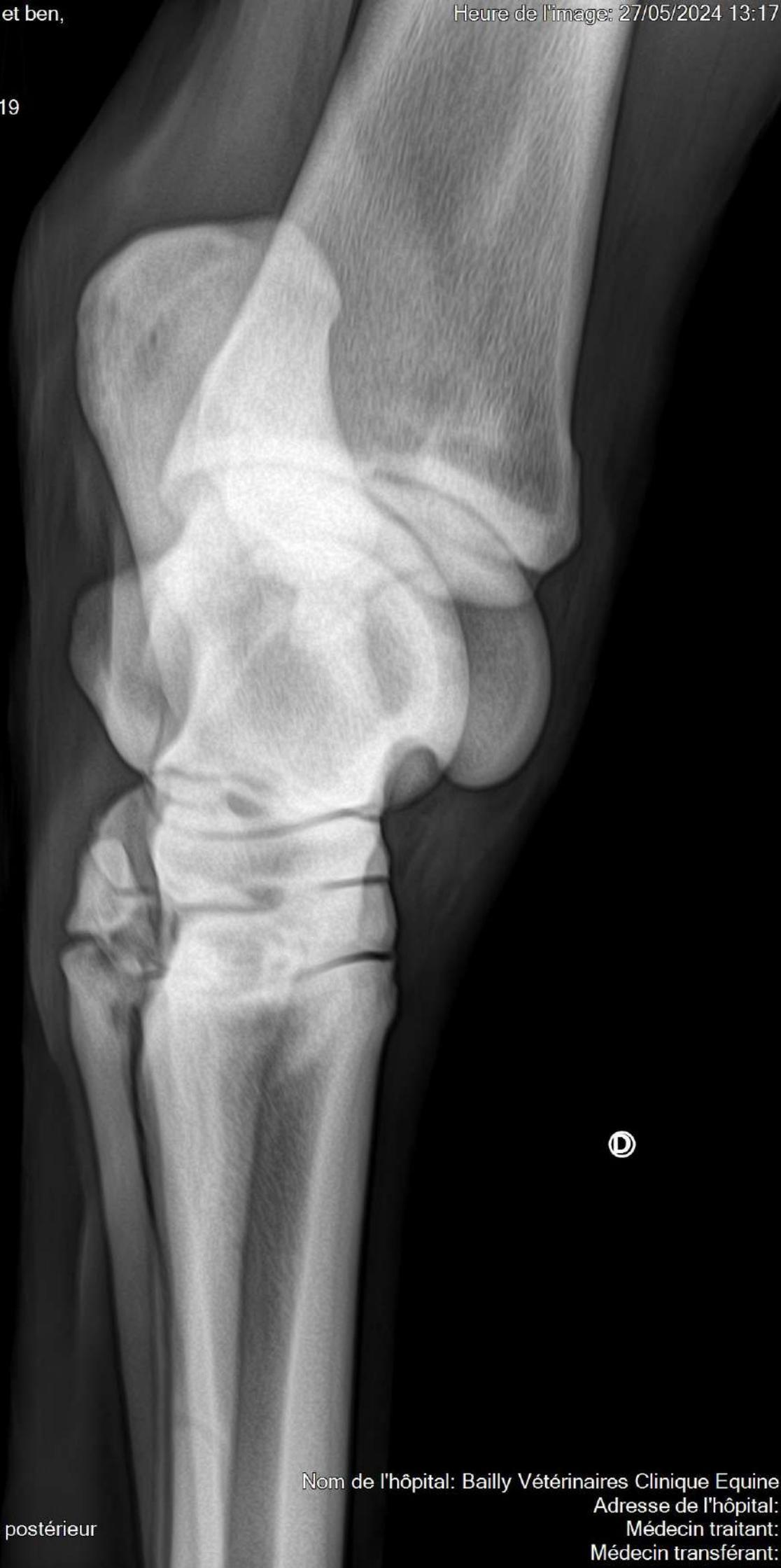

ⓓ

Propriétaire: scea ecurie mel et ben,
Nom: jewel de mere
Espèces: Cheval
Sexe: Femelle
Date de naissance: 01/01/2019
Puce:
Race: Selle Français
Tatouage:



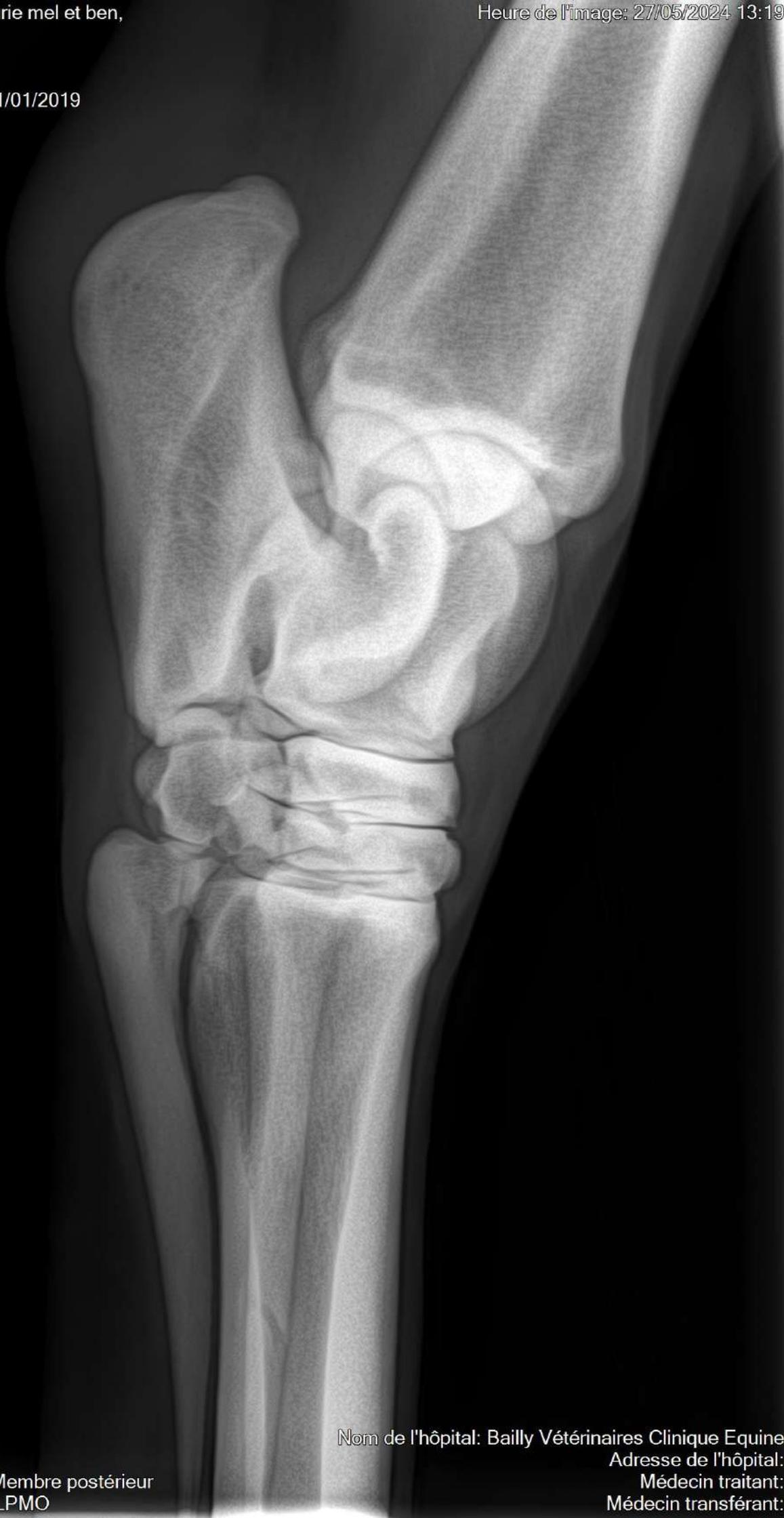

Propriétaire: scea ecurie mel et ben,
Nom: jewel de mere
Espèces: Cheval
Sexe: Femelle
Date de naissance: 01/01/2019
Puce:
Race: Selle Français
Tatouage:

Heure de l'image: 27/05/2024 13:20



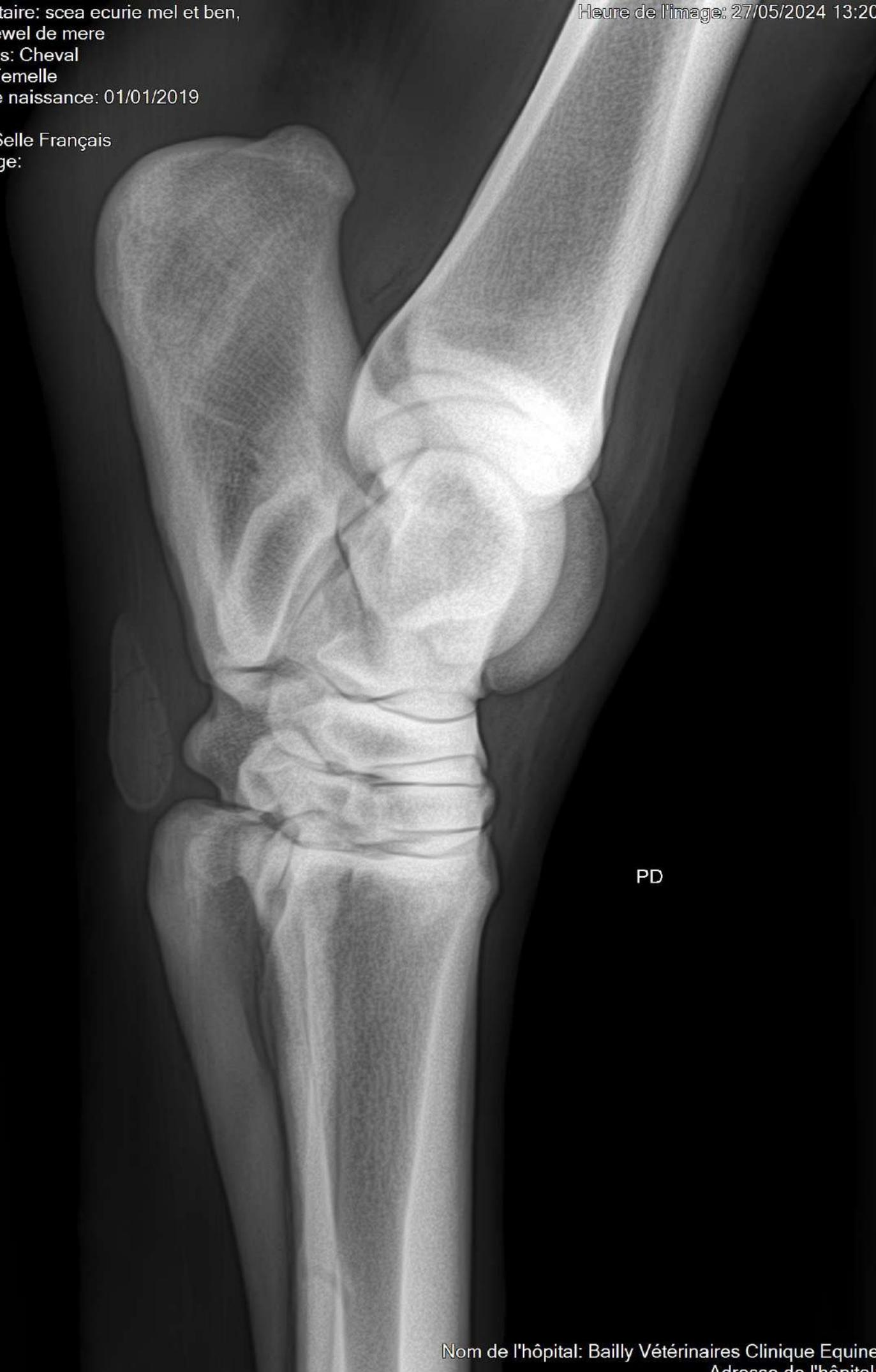

PD

Partie anatomiques: Membre postérieur
Visualiser position: DLPMO

Nom de l'hôpital: Bailly Vétérinaires Clinique Equine
Adresse de l'hôpital:
Médecin traitant:
Médecin transférant: